Informe de ECG

ID del paciente:2026090411373700001	HR	: 61	bpm	Código de Minnesota :
Nombre:JOSEFA DEL CARMEN CEDEÑO SOLORZANO	Pd	: 160	ms	Resultado del diagnóstico : *** ARRITIMIA SIGNIFICATIVA
	PR	: 180	ms	*** Ritmo sinusal ~ con ritmo idioventricular paroxístico
	QRS	: 160	ms	Considere la anormalidad de la aurícula izquierda
	QT/QTc	: 436 / 437	ms	Desviación del eje derecho marcada Defecto de
	P/QRS/T	: 49/ 122/ -74	°	conducción IV Infarto lateral - edad indeterminada
	RV5/SV1	: 1,127 / 0,101	mV	Posible hipertrofia ventricular derecha Anormalidad ST-T
	RV5+SV1	: 1,228	mV	inferior y hormiga/septal ~ puede deberse a la hipertrofia
	RV6/SV2	: 0,000 / 0,000	mV	y/o isquemia ECG anormal
				Informe confirmado por :



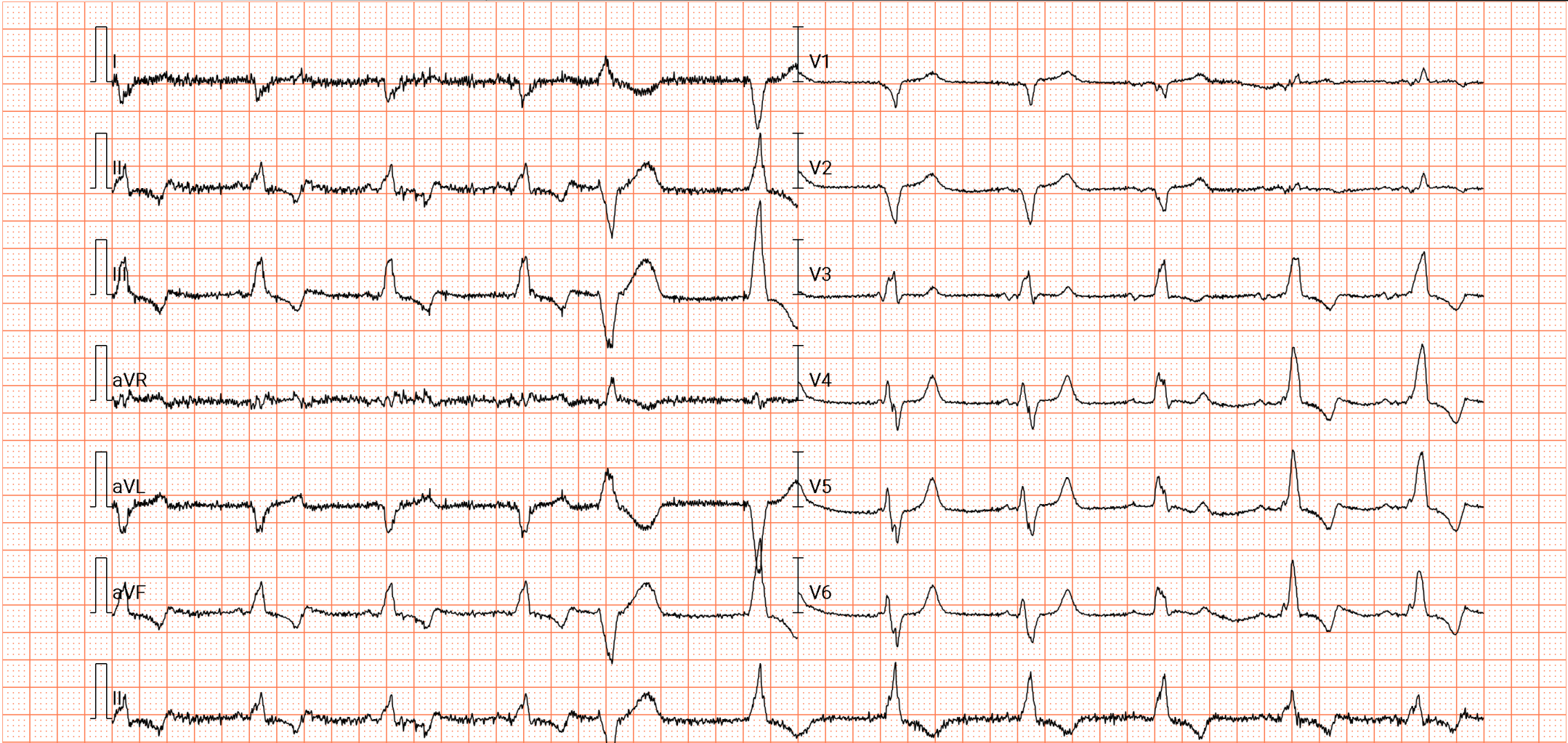

25mm/s 10mm/mV AC 50Hz LP 100Hz ADS 0.67Hz NeoECG T V1.1.9.13 Glasgow V30.4.0 Examen 2026-09-04 11:41:53

¡Solo para referencia clínica!